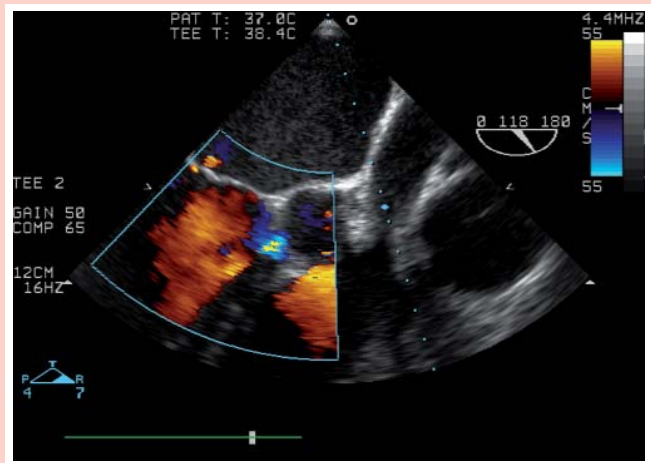
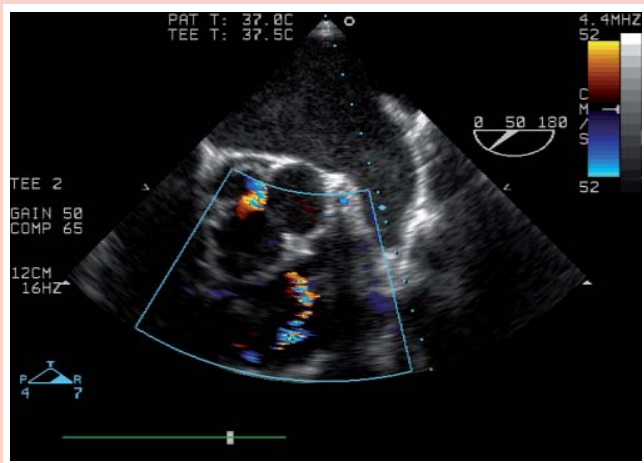




byla echokardiograficky potvrzena jen lehká dysfunkce nezvětšené levé komory s EF 45 % při trvající fibrilaci síní s klidnou akcí komor. Síně byly lehce dilatované. Následující obrázky z transtorakální i transezofageální echokardiografie dokumentují řadu abnormalit a vysvětlují příčinu stavu. Poznáte, jaké patologické nálezy na obrázcích jsou a co bylo příčinou stavu?

Autor kvízu: MUDr. Tomáš Janota, III. interní klinika VFN, U Nemocnice 2, 128 08 Praha 2, e-mail: tomasjanota@atlas.cz

Své odpovědi zasílejte na adresu redakce časopisu *Intervenční a akutní kardiologie*, SOLEN, s. r. o., Lazecká 51, 779 00 Olomouc, e-mail: bartakova@solen.cz